

Dossier Médical

Mme GUERRIAU Virginie
50 chemin du barreau
72200 LA FLECHE
+33662870661

Clinique Vétérinaire Bouchemaine
49080 BOUCHEMAINE
Imprimé le 30/05/2025

Nom	Urus	Espèce	Chat	Sexe	Mâle	Né le	18/04/2023
Race	[040] MAINE COON	Poids	5.600 kg	Identification	250268780836614		

Consultation du 15/05/2025

Informations

Vu par : Amandine BOISSELEAU

Motif : Dépistage cardiaque

Observations :

Echo reins faite l'an dernier, normalement pas d'intérêt si normal à 1 an

Disucssion sur alim car ne prend pas de poids

Conseil de la juge de donner 100g de poulet par jour, résultat le chat a des pbs intestinaux et ne prend pas plus de poids + flatulences ++ Fortiflora obligatoire en continu

Conseil de revenir sur croquettes Hill's de bonne qualité + omega 3 en gélule AGEPI

Echocardio RAS

Mail envoyé

Prestations (2)

- 1.00 x Echographie cardiaque doppler couleur (consultation cardiologie incluse)
- 1.00 x MILBEGUARD DUO CT 48 CPRS

Documents (1)

- CR dépistage CMH Avrillé - 15/05/2025

Fichiers attachés (1)

Nom : 250268780836614_15052025_15052025163649.pdf

Répertoire : Consultation-1-15.05.2025/Fichiers

Fichier : 250268780836614_15052025_15052025163649.pdf

ANIMAL : Urus - [040] MAINE COON - 2 ans

PROPRIETAIRE : Mme GUERRIAU

250268780836614

Avrillé, le 15/05/2025

COMPTE-RENDU D'ECHOGRAPHIE CARDIAQUE

ECHOCARDIOGRAPHIE :

MODE BD :

- Anomalie cavitaire :
 - * Absence d'anomalie
 - * Diamètre atrial gauche sur une coupe grand axe 4 cavités : normal
 - * AG/Ao télédiastolique : normal
 - * TP/Ao : normal
 - * Absence de de visualisation de thrombus ou de volutés pré-thrombique
- Anomalie valvulaire :
 - * Absence d'anomalie valvulaire macroscopique.
 - * Absence d'obstruction dynamique de la chambre de chasse sous aortique.
- Aspect du myocarde : homogène sans anomalie d'épaisseur (SIVd = 4.3m, PLVGd = 4.6mm)
- * Anomalie du péricarde / espace pleural / poumons : absence

MODE TM :

- SIVd = 3.7 mm / VGd = 14.7mm / PLVGd = 5.1mm / SIVs = 7.3mm / VGs = 5.4mm / PLVGs = 9.2mm.
- Contractilité normale (FR = 63.3%)
- Absence de dilatation cavitaire.
- Absence d'épaississement pariétal.

CONCLUSION :

- Absence de cardiopathie (dont la myocardiopathie).

Amandine BOISSELEAU

Vétérinaire n°24969

Mme GUERRIAU VIRGINIE
50 chemin du barreau

72200 LA FLECHE

Urus
Chat
Race : [040] MAINE COON
Sexe : Mâle
Transpondeur : 250268780836614

Date de naissance : 18/04/2023

Courbe de poids



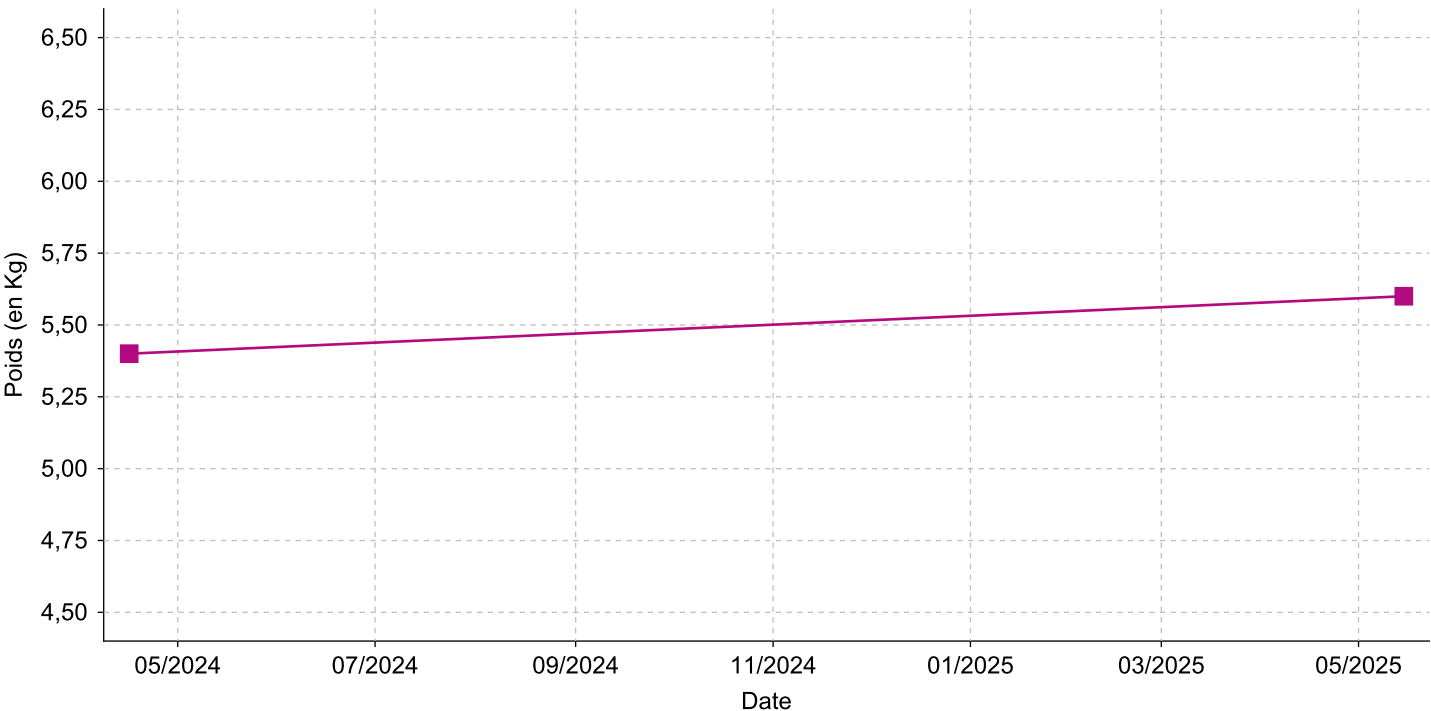

Commentaire :

Historique de poids

Date	Poids (en Kg)	Commentaire
15/05/2025	5,60	
16/04/2024	5,40	